► Chirurgie des lésions nerveuses tronculaires traumatiques du membre supérieur et de leurs séquelles

27 ET 28 JANVIER 2022



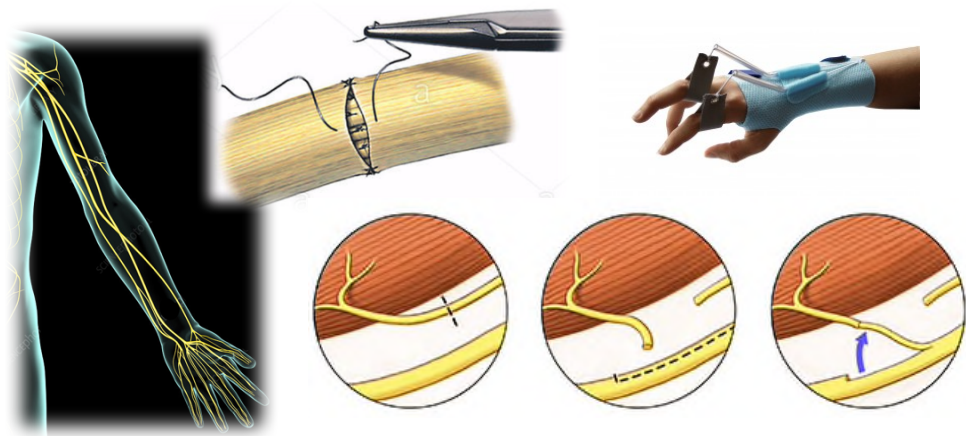

Auditorium de l'Hôpital Européen Georges Pompidou
20 rue Leblanc, 75015, PARIS

NOM.....PRÉNOM.....
ADRESSE.....
NUMÉRO DE TÉLÉPHONE : EMAIL.....

CONGRÈS JEUDI ET VENDREDI

Chirurgien Installé.....260 €
CCA/AHU.....160 €
Interne, kinésithérapeute, IDE.....110 €
GEM Membre Junior; ou inscrits au DIU de
chirurgie de la main ou DIU de chirurgie de
l'épaule et du coude.....50 €

Déjeuners et Cocktails

(En fonction des places disponibles)

Déjeuner du Jeudi.....25 €
Déjeuner du Vendredi.....25 €
Soirée Cocktail du Jeudi soir.....50 €

TOTAL 1.....€

TOTAL 2.....€

TOTAL 1+2.....€

Merci de faire un chèque à l'ordre de CENCMS
et l'envoyer à l'adresse:

Secrétariat du Pr T. GREGORY, Hôpital Avicenne – 125 route de Stalingrad 93000 Bobigny
Tel. : 01-48-95-53-14 // Fax : 01-48-95-53-19 //
e-mail : contact@upperlimbsurgery-course.com

INSTRUCTIONAL VIDEO COURSE IN UPPER LIMB SURGERY

En partenariat avec

European Federation of National Associations of Orthopaedics and Traumatology
(EFORT)

Collège Français des Chirurgiens Orthopédistes et Traumatologues
Collège Français des Enseignants en Chirurgie de la Main
Groupe d'Avancement de la Microchirurgie
Société Française de Chirurgie de l'Epaule et du Coude

Président d'honneur:

J.Y. ALNOT

Comité d'organisation

M CHAMMAS; B COULET; T GREGORY; F LOISEL;
P MANSAT; E MASMEJEAN; L OBERT; M RONGIERES
Besançon, Montpellier, Paris, Toulouse



Inscription

SECRÉTARIAT DU Pr GREGORY

Hôpital Avicenne – 125 route de Stalingrad 93000 Bobigny

Tel. : 01-48-95-53-14 // e-mail : contact@upperlimbsurgery-course.com



MATIN

CLASSIFICATIONS

Anatomie et classifications des lésions, régénérations nerveuses
 Conséquences de la dénervation musculaire et sur les récepteurs sensitifs : jusqu'à quand peut on réinnervier ?

BILANS

Bilan clinique initial et suivi
 EMG en pratique clinique
 Imagerie du nerf normal et pathologique, perspective d'avenir

COMMENT GERER UNE PERTE DE SUBSTANCE

Chambre de régénération / Etat de l'art
 Chambre de régénération : expérience du Reaxon
 Autogreffe non vascularisée/vascularisée
 Névromes, prévention, traitement
 Gestion du nerf cicatriciel : place de la neurolyse, quelle interposition?

TECHNIQUES DE REPARATION NERVEUSE

Suture : état des lieux (isolée, colle, enrobement)
 Walant et chirurgie nerveuse : indications et limites

DEJEUNER

APRES-MIDI

ANATOMIE ET VOIES D'ABORD DES NERFS DU MEMBRE SUPERIEUR

Nerf axillaire et nerf supra scapulaire à l'épaule : anatomie, voies d'abord
 Nerf radial au bras et au coude : anatomie, voies d'abord

SITUATIONS CLINIQUES

Paralysie d'épaule : concepts et classifications
 Fracture de la clavicule et lésion nerveuse
 Lésions du nerf spinal accessoire et chirurgie cervicale
 Luxation d'épaule et nerf axillaire
 Réparation du nerf axillaire : place des transferts nerveux
 Complications neurologiques des prothèses d'épaule
 Complications neurologiques de la chirurgie d'instabilité d'épaule
 Complications neurologiques des anesthésies locales et loco-régionales
 Paralysie radiale et fracture de la diaphyse humérale
 Complications neurologiques de la chirurgie du coude de l'adulte
 Complications neurologiques de l'arthroscopie du coude
 Complications neurologiques des traumatismes du coude de l'enfant

MATIN

PLAIES DU NERF MEDIAN PROXIMALES ET DISTALES

Chirurgie primaire
 Chirurgie secondaire, palliative ou combinée

PLAIES DU NERF ULNAIRE PROXIMALES ET DISTALES

Chirurgie primaire
 Place des transferts nerveux
 Chirurgie secondaire, palliative ou combinée

ATTEINTE MEDIO ULNAIRE

Chirurgie secondaire, palliative ou combinée

PLAIES DES NERFS COLLATERAUX

Chirurgie primaire
 Chirurgie secondaire de la sensibilité et des névromes
 Chirurgie des nerfs collatéraux : spécificité chez l'enfant

DEJEUNER

APRES-MIDI

COMPLICATIONS DE LA CHIRURGIE DU POIGNET

Chirurgie du syndrome du canal carpien
 Anastomoses médio-ulnaires, vulnérabilité dans la chirurgie du canal carpien
 Arthroscopies du poignet
 Complications neurologiques de la chirurgie du poignet
 Complications de la chirurgie sous échographie du canal carpien

LESIONS DU NERF SCIATIQUE, DU PLEXUS SACRE ET DE SES BRANCHES

Anatomie et voies d'abord
 Neurotisation
 Chirurgie palliative
 Plaies du nerf sciatique et de ses branches
 Fracture du cotyle et luxations de hanche
 Luxation du genou et traumatisme du genou
 Complications neurologiques des PTHs
 Implications medico-légales
 Séances Vidéo Flash/ Cas clinique